TABLA DE CONDICION CORPORAL

**POBRE**



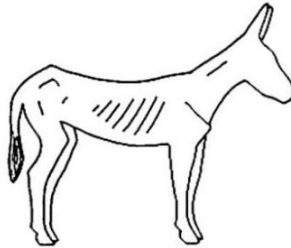

**MODERADO**



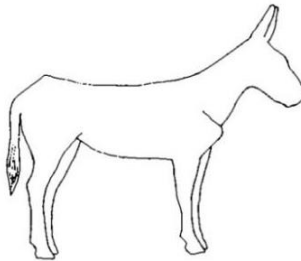

**IDEAL**



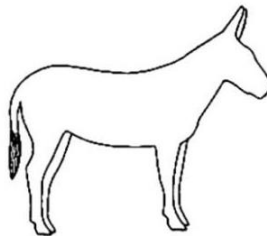

**SOBREPESO**



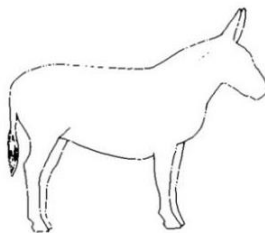

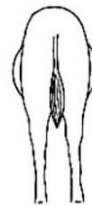

**OBESO**



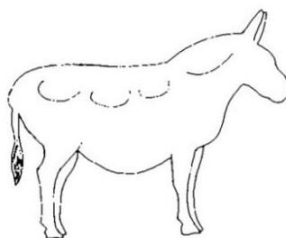

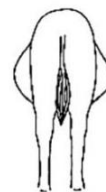

## TABLA DE LA CONDICIÓN FÍSICA DEL BURRO

CONDICIÓN FÍSICA	CUELLO Y HOMBROS	CRUZ	COSTILLAS Y ABDOMEN	ESPALDA Y LOMO	CUARTOS TRASEROS
<b>1. POBRE</b>	Cuello delgado, se palpan fácilmente todos los huesos. Unión abrupta de cabeza y cuello. Huesos de los hombros angulares y fácilmente perceptibles.	Espina dorsal prominente y fácilmente perceptible.	Las costillas se ven desde cierta distancia y se pueden palpar fácilmente. Abdomen contraído.	Hueso de la espalda prominente. Se palpan los huesos dorsales y transversales con facilidad.	Huesos de la cadera fácilmente visible y palpable. Poca cobertura muscular. Puede haber una cavidad debajo de la cola.
<b>2. MODERADA</b>	Algo de desarrollo muscular sobre los huesos. Pequeño escalón en la unión de cuello y hombros.	Algo de cobertura sobre la cruz. Los huesos de la espina se palpan pero no son prominentes.	No se ven las costillas pero se palpan con facilidad.	Los huesos dorsales y transversales se palpan haciendo una ligera presión. Poco desarrollo muscular a ambos lados.	Poca musculatura en los cuartos traseros. La cadera se palpa con facilidad.
<b>3. IDEAL</b>	Buen desarrollo muscular. Los huesos se palpan bajo una ligera capa de músculo/grasa. Unión suave de cuello y hombro, el cual es redondeado.	Buena cobertura muscular/grasa sobre la espina dorsal. Unión suave de cruz y espalda.	Costillas cubiertas por ligera capa de músculo/grasa. Las costillas se palpan con una ligera presión. Abdomen firme con buen tono muscular y contorno liso.	No se palpan huesos dorsales o transversales. Buen desarrollo muscular a ambos lados.	Buena cobertura muscular en los cuartos traseros. Huesos de la cadera de apariencia redondeada, palpables haciendo ligera presión.
<b>4. SOBREPESO</b>	Cuello grueso, cresta dura, hombro cubierto de capa de grasa uniforme.	Dorso amplio, huesos palpables con una presión firme.	Costillas palpables con presión firme. Puede que las costillas ventrales se palpén más fácilmente. Abdomen sobre desarrollado.	Hay que ejercer una presión firme para palpar los huesos dorsales y transversales. Ligero pliegue en la línea dorsal.	Cuartos traseros redondeados, huesos palpables sólo con presión firme. Depósitos de grasa distribuidos uniformemente.
<b>5. OBESO</b>	Cuello grueso, cresta rebosante de grasa y puede colgar hacia un lado. Hombro redondeado y lleno de grasa.	Cruz amplia, imposible palpar los huesos.	Depósitos de grasa grandes e irregulares cubriendo las costillas dorsales y puede que las ventrales. No se palpan las costillas. Abdomen colgante en anchura y profundidad.	Espalda ancha, imposible palpar la espina dorsal o huesos transversales. Profundo pliegue en la línea dorsal colgando por un lado.	No se pueden palpar los huesos de la cadera. La grasa puede sobresalir por encima de la cola. Grasa a menudo irregular.

Se pueden dar medias puntuaciones cuando los burros se encuentran entre dos marcas. Puede resultar complicado clasificar a los burros mayores debido a la falta de masa y tono muscular, lo que les puede dar apariencia dorsal delgada y un abdomen caído, aunque el estado general sea razonable.

Los depósitos de grasa pueden estar distribuidos irregularmente, especialmente en el cuello y cuartos traseros. Algunos depósitos pueden permanecer aunque el animal pierda peso y se pueden endurecer. Se deben observar cuidadosamente todas las zonas para dar una puntuación general.